

Un caso di laterodeviiazione mandibolare all'insegna del digitale



Claudio Boschin

La latero deviazione della mandibola è un aspetto clinico molto frequente.

Le influenze craniche di rotazioni interna ed esterna delle strutture annesse alla base cranica, sono una delle spiegazioni che portano alla formazione di questo quadro clinico. (Fig. A)

Quello che l'ortodontista deve fare è un percorso terapeutico atto a ripristinare un aspetto fisiologico del nostro tavolato occlusale.

Pertanto, in associazione ad un trattamento osteopatico, possiamo applicare uno svincolo occlusale mediante onlay in resina (Fig. B) nel 2° quadrante, capace di agevolare il lato con la maggiore dimensione verticale (lato destro - lato ipofunzionante).

Questi presidi terapeutici progettati digitalmente e successivamente realizzati con stampante 3D risultano uno strumento semplice da utilizzare e poco invasivo per il paziente.

Questo approccio funzionale/digitale ha permesso una espansione settoriale a livello del 63 in soli 6 mesi (Fig. C)

Il riadattamento del 2° quadrante operato anche da una corretta azione linguale è ben visibile nella sovrapposizione dei modelli inizio/fine trattamento. (Fig. D)



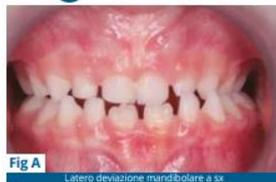

Fig A Latero deviazione mandibolare a sx



Fig B File STL onlay da realizzare con stampante 3D



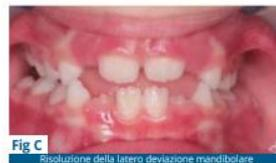

Fig C Risoluzione della latero deviazione mandibolare



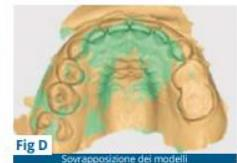

Fig D Sovrapposizione dei modelli

Dott. Claudio Boschin

Medico Odontoiatra
Perfezionato in Fitoterapia Informatzionale
E Bioenergia

V.Le Trieste, 146
30026 Portogruaro VE

0421 27 35 10

370 367 6677

info@claudioboschin.it

ISCR. ALBO ODONTOIATRI N° 0765
PIVA 03227900275
C.F. B5CCLD74S23E473X

